

续表

解剖名称 耳穴名称	曾用名 合并穴名	定 位	主 治 病 症 参 考
脾 内 分 泌 三 焦 口 食 道 门 胃(1穴)	幽门, 下垂点	耳甲腔的后上方 耳甲腔底部屏间切迹内 耳甲腔底部内分泌穴上方 耳轮脚下方前 1/3 处 耳轮脚下方中 1/3 处 耳轮脚下方后 1/3 处 耳轮脚消失处	腹胀, 腹泻, 便秘, 食欲不振, 功能性子宫出血, 白带过多, 内耳眩晕症 痛经, 月经不调, 更年期综合征, 痤疮, 间日疟 便秘, 腹胀, 上肢外侧疼痛 面瘫, 口腔炎, 胆囊炎, 胆石症, 戒断综合征 食道炎, 食道痉挛, 瘰疬 贲门痉挛, 神经性呕吐 胃痉挛, 胃炎, 胃溃疡, 失眠, 牙痛, 消化不良
耳甲艇(11穴) 十二指肠 小 肠 大 肠 胰 胆 肾 输 尿 管 膀 胱 艇 角 中 艇 中	前列腺 脐中, 腹水, 醉点, 前腹膜, 后腹膜	耳轮脚上方后部 耳轮脚上方中部 耳轮脚上方前部 大、小肠两穴之间 在耳甲艇的后下部 肝肾两穴之间 对耳轮上、下脚分叉处下方 肾与膀胱两穴之间 肾与艇角穴之间 耳甲艇前上角 耳甲艇中央	十二指肠溃疡, 胆囊炎胆石症, 幽门痉挛 消化不良, 腹痛, 心动过速, 心律不齐 腹泻, 便秘, 咳嗽, 痤疮 单纯性阑尾炎, 腹膜炎 胁痛, 眩晕, 经前期紧张症, 月经不调, 更年期综合征, 高血压, 假性近视, 单纯性青光眼 胆囊炎胆石症, 胆道蛔虫病, 偏头痛, 带状疱疹, 中耳炎, 耳鸣, 听力减退, 急性胰腺炎 腰痛, 耳鸣, 神经衰弱, 肾盂肾炎, 哮喘, 遗尿症, 月经不调, 遗精早泄 输尿管结石绞痛 膀胱炎, 遗尿症, 尿潴留, 腰痛, 坐骨神经痛, 后头痛 前列腺炎, 尿道炎 腹痛, 腹胀, 胆道蛔虫症, 腮腺炎
耳垂(10穴) 目1 目2 牙 舌 颌 前 垂 眼 面 颊 扁 桃 体	青光 散光 拔牙麻醉点, 牙痛 点, 升牙点 上颌, 下颌 上颌, 下颌 拔牙麻醉点, 神经衰弱点 扁桃体4	耳垂正面, 屏间切迹前下方 耳垂正面, 屏间切迹后下方 耳垂正面, 从屏间切迹软骨下缘 至耳垂下缘划三条等距水平线, 再 在第二水平线上引两条垂直等分 线, 由前向后、由上向下地把耳垂 分为九个区: 一区为牙, 二区为舌, 三区为颌, 四区为垂前, 五区为眼, 六区为内耳, 五、六区交界线周围 为面颊, 八区为扁桃体, 七、九区 为空白区	假性近视 假性近视 牙痛, 牙周炎, 低血压 舌炎, 口腔炎 牙痛, 颞颌关节功能紊乱 神经衰弱, 牙痛 急性结膜炎, 电光性眼炎, 麦粒肿, 假性 近视, 内耳眩晕症, 耳鸣, 听力减退 周围性面瘫, 三叉神经痛, 痤疮, 扁平疣 扁桃腺炎, 咽炎。
耳背(9穴) 上 耳 根 耳 迷 根 下 耳 根 耳 背 沟 耳 背 心 耳 背 脾 耳 背 肝 耳 背 肺 耳 背 肾	郁中, 脊髓1 降压沟	耳根最上缘 耳背与乳突交界的根部, 耳轮脚 对应处 耳根最下缘 对耳轮上、下脚及对耳轮主干在 耳背面呈“Y”字形凹沟部 耳背上部 耳轮脚消失处的耳背部 在耳背脾的耳轮侧 在耳背肺的耳根侧 在耳背下部	鼻祖 胆囊炎胆石症, 胆道蛔虫症, 鼻塞, 心动 过速, 腹痛, 腹泻 低血压 高血压, 皮肤瘙痒症 心悸, 失眠, 多梦 胃痛, 消化不良, 食欲不振 胆囊炎胆石症, 胁痛, 咳嗽, 皮肤瘙痒症 头晕, 头痛, 神经衰弱

关于耳甲腔耳甲艇部各穴分区的说明

1. 设耳轮脚切迹至对耳轮下脚下缘的耳轮的耳
甲缘弧线上、中 1/3 交界处为 A 点。

2. 设耳轮脚消失处向对耳轮耳甲缘作一水平线,

此外、中 1/3 交界处为 B 点。

3. 设外耳道口后壁上 1/4 与下 3/4 交界处为 C 点。



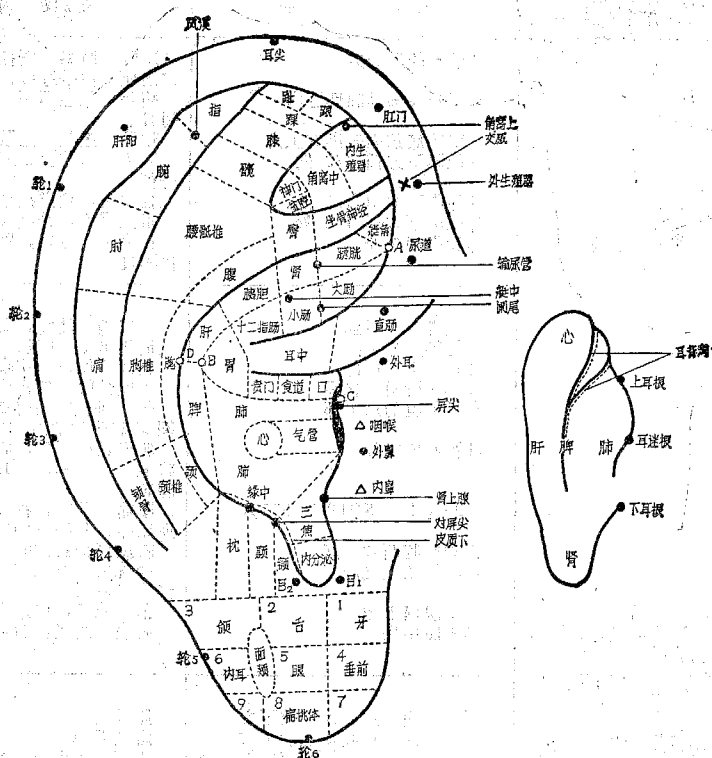

—— 示耳廓解剖轮廓；—— 示所指示的穴位；…… 示表面穴位；● 示表面穴位；△ 示内侧面穴位；× 示被遮盖穴位；○ 示耳甲部各穴分区辅助点

附图 耳穴标准化方案穴区分布示意图

4. 由耳轮脚消失处向后作一水平线，该线与对耳轮耳甲缘交界处为D点。

(1) 从A点向B点作一条与对耳轮耳甲艇缘弧度大体相仿的曲线。

(2) 从B点向C点作一条与耳轮脚下缘弧度大体相仿的曲线。

(3) BC线前段与耳轮脚下缘间分成三等分。前1/3为口、中1/3为食道、后1/3为贲门。

(4) AB线前段与耳轮脚（及部分耳轮）上缘间分成三等分。前1/3为大肠、中1/3为小肠、后1/3为十二指肠。

(5) 耳轮脚消失处AB曲线的前方为胃。

(6) 对耳轮下脚前、中1/3交界处与A点连线，

该线前方的耳甲艇部为艇角。

(7) 对耳轮下脚后1/3与AB线之间为肾区，肾与艇角之间为膀胱区。

(8) 将肾区后缘与BD线之间分为上、下两等分，上部为胰胆、下部为肝。

(9) BD线与轮屏切迹的耳甲缘构成的区域为脾区。

(10) 以耳甲腔中央为圆心，圆心与BC间的距离为直径所作之圆为心区。

5. 将外耳道口的最下点与对耳屏和耳甲腔交线的中点相连，再将该连线与屏间切迹间的区域大致分为上、下两等分。下1/2为内分泌，上1/2为三焦。